Полость носа



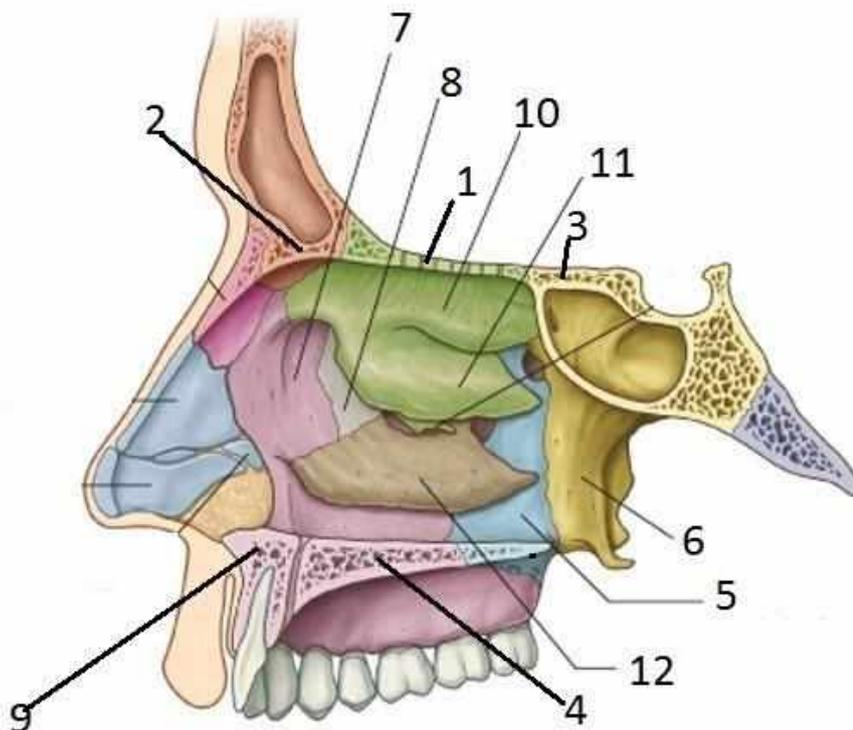

Полости носа - *cavum nasi*

1- верхняя стенка образована решетчатой пластинкой решетчатой кости - *lamina cribrosa ossis ethmoidalis*

2- носовой частью лобной кости-*pars nasalis ossis frontalis*

3- носовой поверхностью тела клиновидной кости-*facies nasalis corpus ossis sphenoidalis*

4-Нижняя стенка образована нёбными отростками верхних челюстей-*processus palatini maxillae*

5-горизонтальными пластинками небных костей-*laminae horizontales ossis palatinae*

6- перпендикулярной пластинкой решетчатой кости- *lamina perpendicularis ossis ethmoidalis*

А так же перегородкой носа-*septum nasi*, сошником- *vomer*

7- Латеральная стенка образована лобным отростком верхней челюсти-*processus frontalis maxillae*

8- слезной костью-*os lacrimale*

9- носовой поверхностью тела верхней челюсти-*facies nasalis corpus maxillae*

Носовые раковины

10-Верхняя-*concha nasalis superior*

11-Средняя-*concha nasalis media*

12-Нижняя-*concha nasalis inferior*